



XIX CAMPAÑA DE TRAUMA CON CIRUGIA EN TURKANA

Del 28 de Enero al 11 de Febrero del año 2023, tuvo lugar la XIX Campaña de Cirugía en Turkana.

La campaña se realizó en la ciudad de Lodwar, capital del condado de Turkana que se encuentra en el noroeste de Kenia, una zona seca y de altas temperaturas cerca del lago Turkana, uno de los lugares más pobres del mundo.

Cirugía en Turkana es una ONG destinada a proveer asistencia quirúrgica en la desfavorecida y aislada región de Turkana. Todos los años, nos desplazamos a la región cirujanos generales, ginecólogos, anestesistas, traumatólogos, cirujanos maxilofaciales, estudiantes, un radiólogo y una microbióloga además del staff encargado de la comunicación y logística.

El año 2017 se creó la pequeña sección de Trauma dentro de la ONG, compuesta por 3 adjuntos y una residente procedentes de los hospitales Príncipe de Asturias y Doce de Octubre de Madrid.

EQUIPO CIRUGIA EN TURKANA 2023

- Cirujanos Generales: 5 + 3 MIR
- Ginecólogos: 1 + 1 MIR
- Traumatólogos: 3 + 1 MIR Dr. García Rodriguez, Dra. Martín, Dra. Ruiz de Castañeda y Dra. Jimenez
- Anestesiólogos: 2
- Cirujano Maxilofacial: 1
- Radiólogo: 1
- Microbiólogo: 1
- Alumnos de Medicina: 6
- Familia: 1 MIR
- Comunicación: 1
- Logista: 1



Esta era la 6ª campaña en la que he tenido el gusto de participar. Como todos los años, nos hemos encontrado con casos de muy elevada complejidad y difícil manejo. En total realizamos 45 cirugías, 12 de ellas locales, 33 con anestesia general o espinal y posterior ingreso.

Traumatología

- DEDOS DUPERNUMERARIOS
- PSEUDOARTROSIS HUMERO
- FRACTURA FEMUR
- FIJADOR EXTRENO TIBIA + RAFI
- FRACTURA PIERNA
- FRACTURA MESETA TIBIAL
- FRACTURA SUPRACONDILEA FEMUR, OSTEOMILEITIS
- FRACTURA ACETABULO
- MASA MUSLO
- MORDEDURA SERPIENTE
- HERIDA BALA PIERNA
- HERIDA BALA BRAZO
- FRACTURA TIBIA
- FRACTURA TIBIA ABIERTA
- PSEUDOARTROSIS HUMERO
- INFECCION MATERIAL PROTESICO FEMUR
- COLECCIÓN HOMBRO
- FRACTURA ABIERTA PIERNA
- RETIRADA F. EXTERNO
- FRACTURA CODO
- INFECCION CADERA (PROTESIS)
- FRACTURA PILON TIBIAL
- FRACTURA TOBILLOS, F. EXTERMO BILATERAL
- FRACTURA ABIERTA TIBIA
- TUMOR GIGANTE RODILLA
- TUMOR GIGANTE PIERNA
- TUMOR GIGANTE MANO
- TUMOR GIGANTE PIE
- FRACTURA SUBTROCANTEREA FEMUR

LODWAR

Total: 45

LOCALES

- TUMOR MANO
- LIPOMA PIERNA
- QUISTE PIE
- TUMOR PIE
- TUMOR DEDO
- LIPOMA BRAZO
- TUMOR PLANTA PIE
- GANGLION
- TUMOR CODO Y MUÑECA
- TUMOR DEDO MANO
- SCHWANOMA BRAZO
- LIPOMA MUÑECA

12 General
20 Espinal
13 Local

Como siempre, las jornadas de trabajo han sido agotadoras, pero también satisfactorias y estimulantes. El ambiente entre los componentes del grupo y especialmente con el staff local ha sido inmejorable lo que hacía más llevadero el duro trabajo.

CASOS



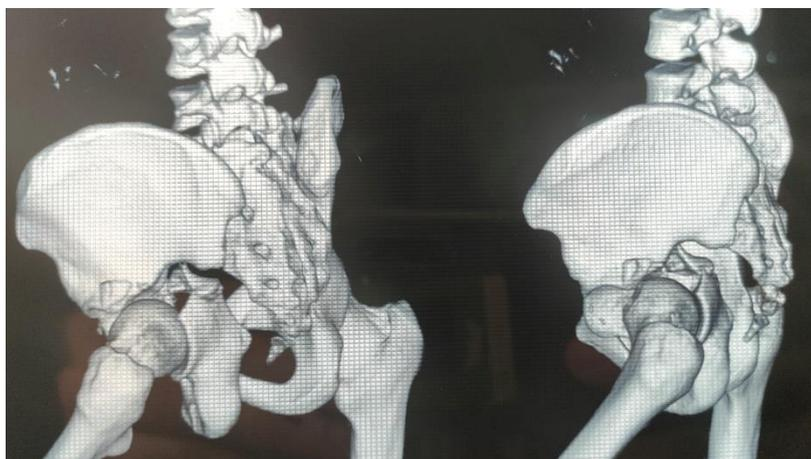

Fractura luxación de cadera (rafi)



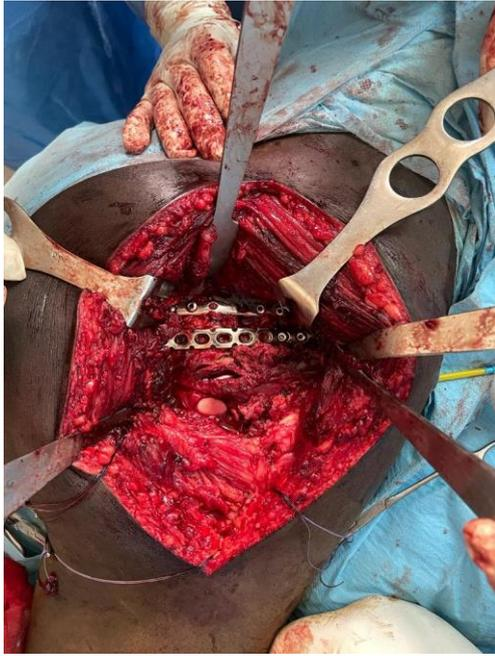

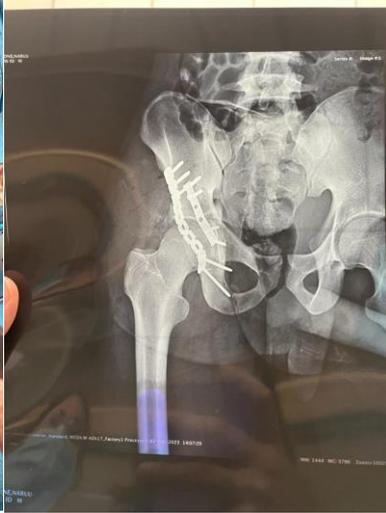

Pseudoartrosis de húmero





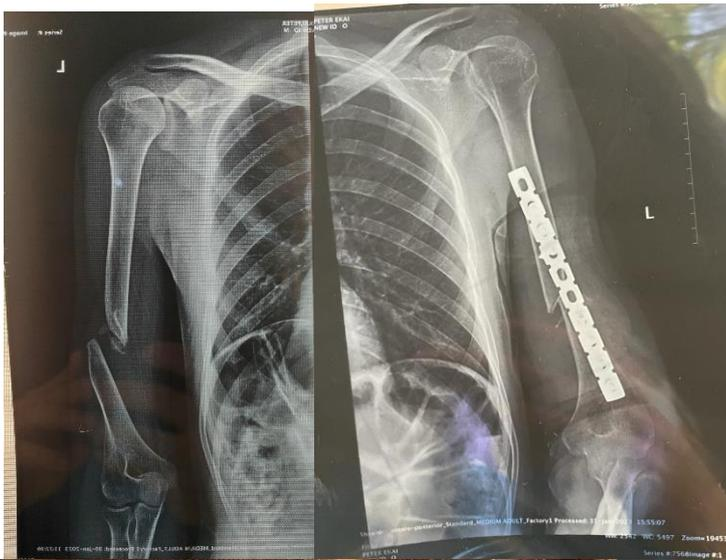

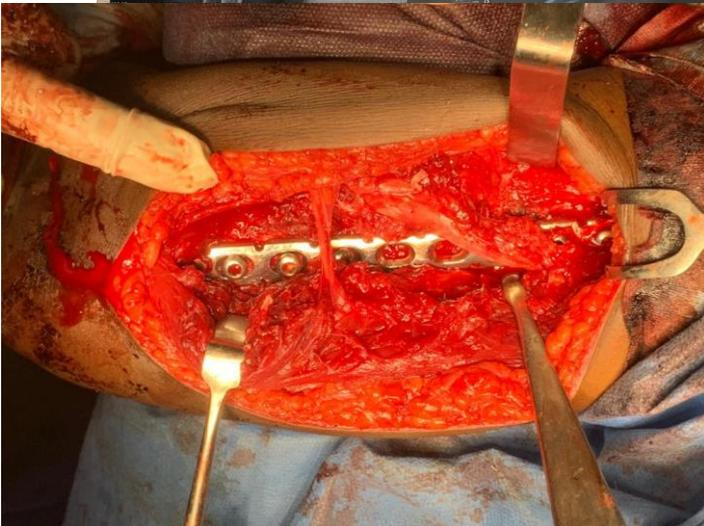

Tumoración gigante en pierna



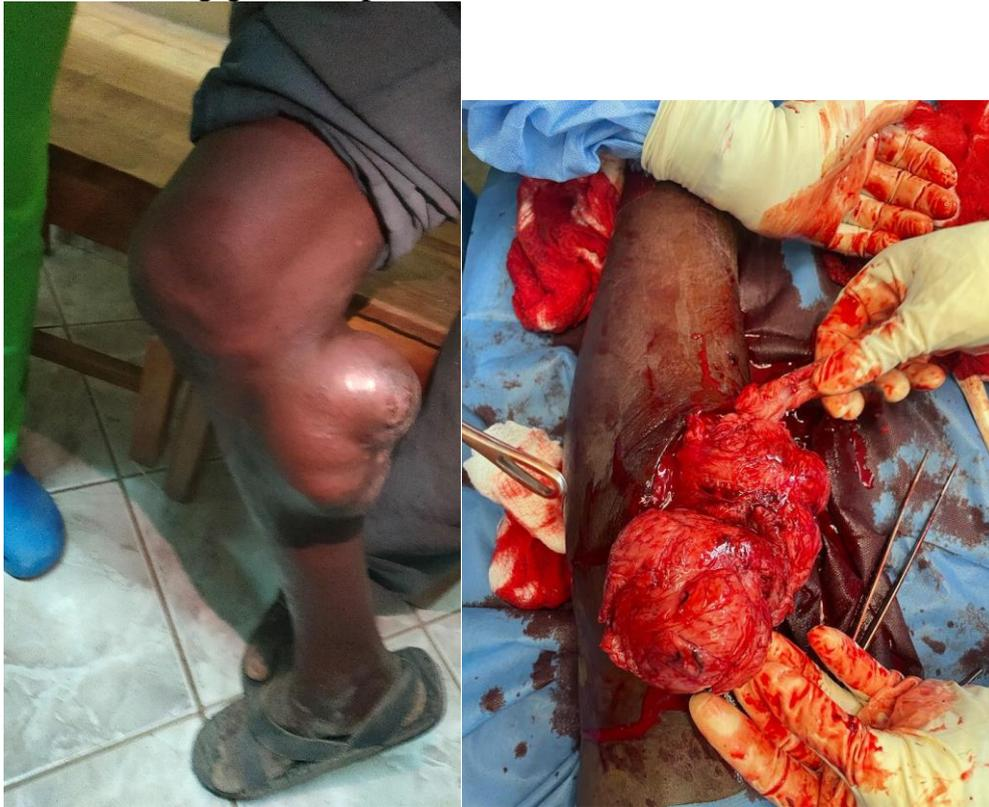

Osteomielitis de fémur



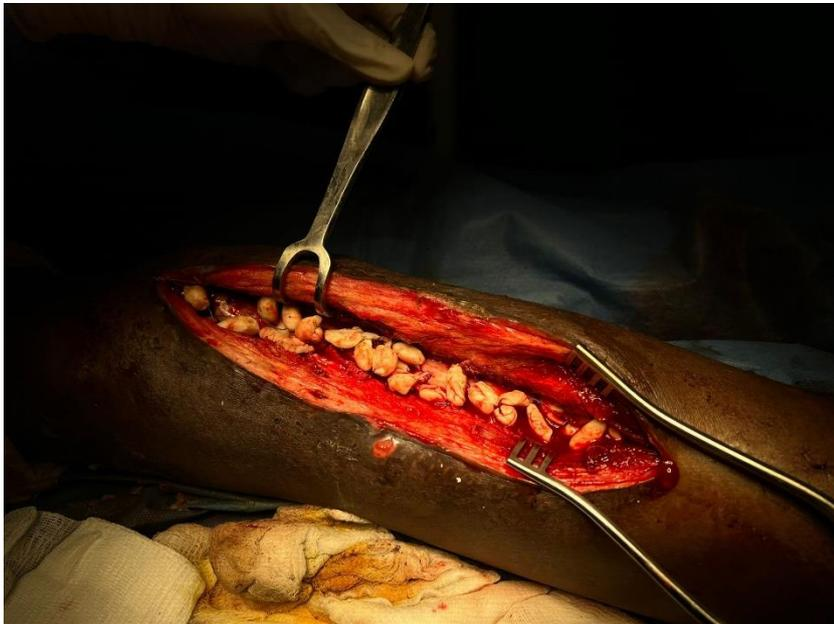

MUCHAS GRACIAS

RAUL GARCIA RODRIGUEZ

